

PRÁCTICA HISTOPATOLOGÍA PIEL. Guión de Prácticas

Eduardo Rollán



PREPARACIÓN 1: Canino, Bulldog Francés, 2 años. Lesiones cutáneas papulares en cabeza y zona distal de extremidades, muy pruriginosas.

Sección A: Biopsia en el momento de aparición de las lesiones. Describir las lesiones microscópicas:



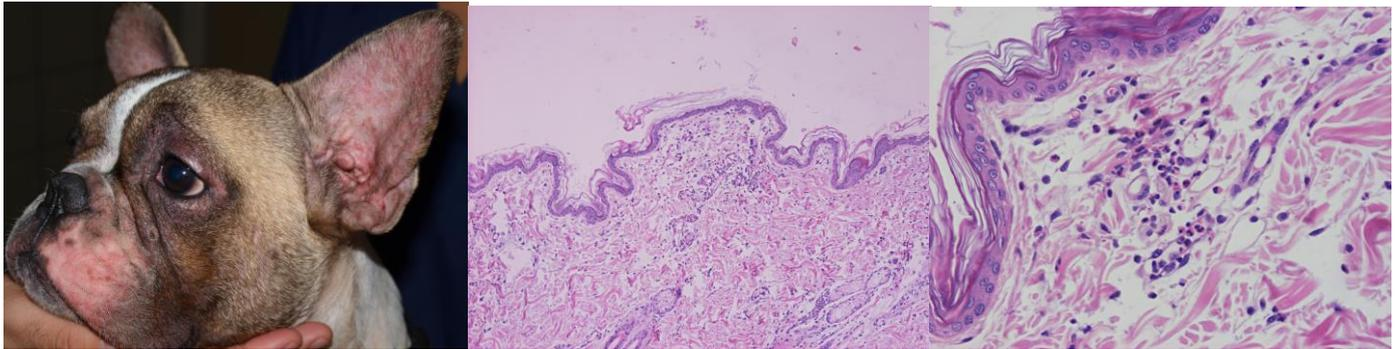

.....

.....

.....

.....

Sección B: Evolución de lesión sin tratamiento. Describir las lesiones microscópicas:



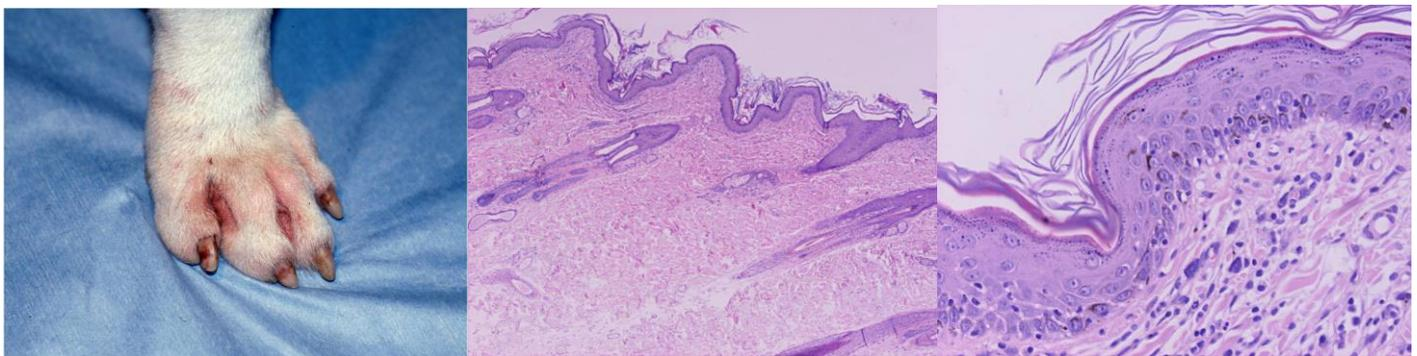

.....

.....

.....

.....

Patrón histopatológico:

A.-.....

B.-.....

Diagnóstico presuntivo:

PREPARACIÓN 2: Felino. 4 años. Lesiones pustulares, erosivas y costrosas en cabeza y zona distal de extremidades.



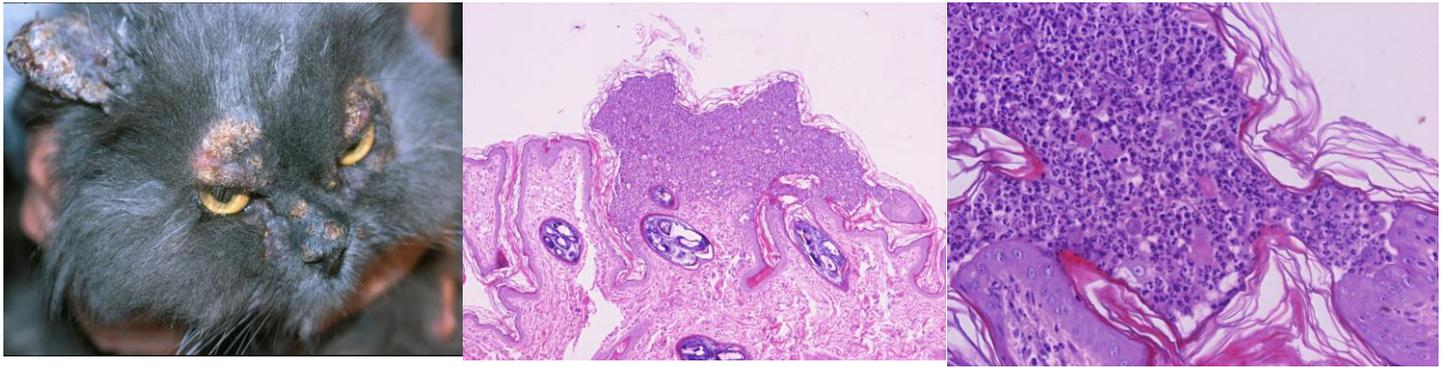

Describir las lesiones microscópicas:

.....

.....

.....

.....

.....

Patrón histopatológico:

Diagnóstico presuntivo:

PREPARACIÓN 3: Canino. 5 años. Lesiones difusas hiperplásicas e hiperqueratósicas en cabeza, cuello tronco y extremidades. Caquexia, hepatomegalia y esplenomegalia. Fallo renal.



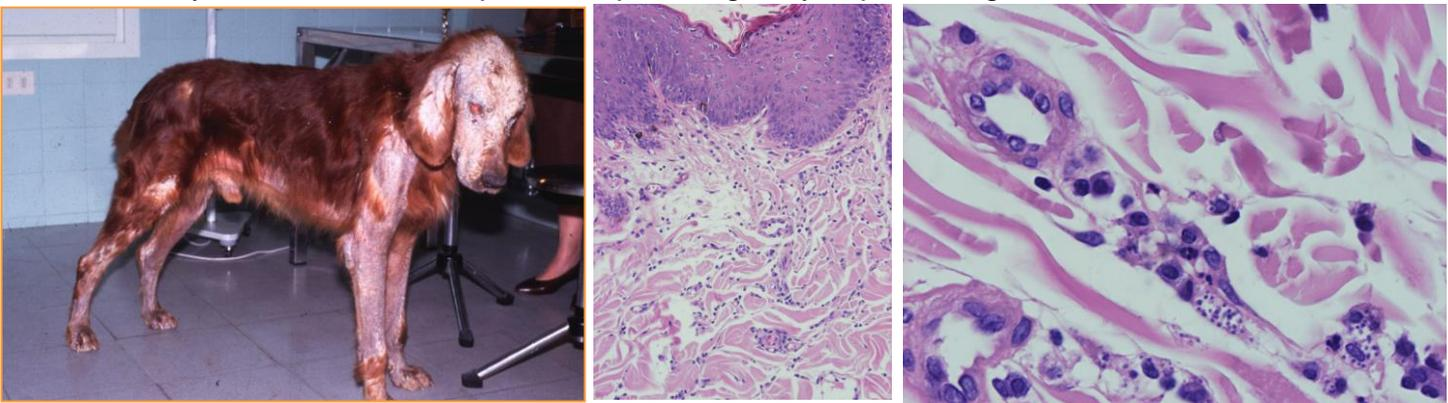

Describir las lesiones microscópicas:

.....

.....

.....

.....

.....

Patrón histopatológico:

Diagnóstico:

PREPARACIÓN 4: Felina. 3 años. Lesiones multifocales pruriginosas redondeadas, alopecicas e hiperqueratoticas.



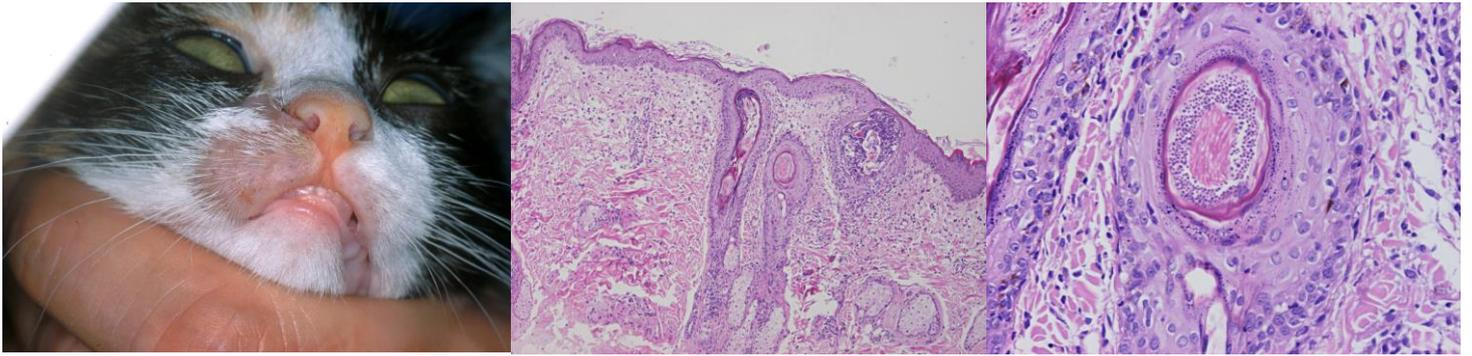

Describir las lesiones microscópicas:

.....

.....

.....

.....

.....

Patrón histopatológico:

Diagnóstico:

PREPARACIÓN 5: Canino. 1 años. Lesiones generalizadas alopecicas e hiperqueratoticas.



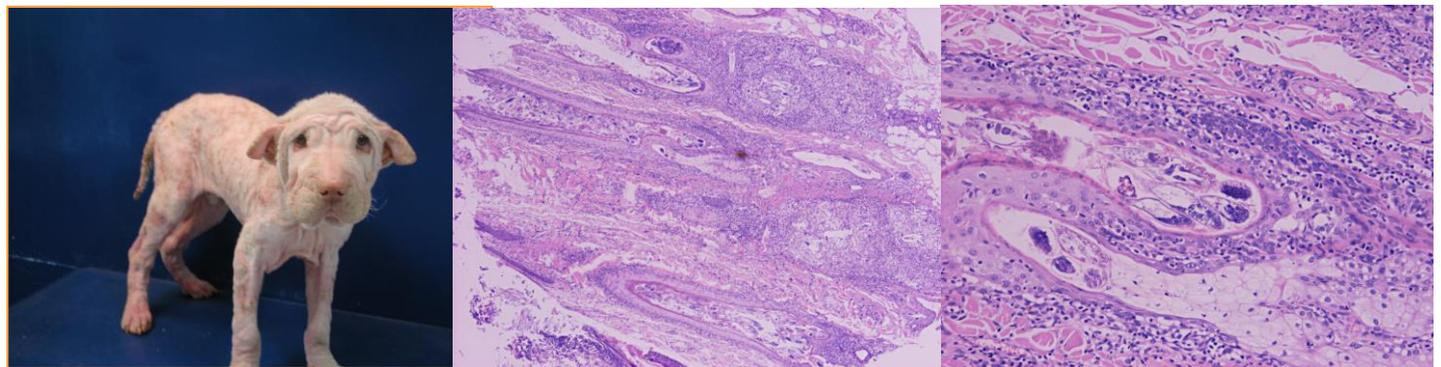

Describir las lesiones microscópicas:

.....

.....

.....

.....

.....

Patrón histopatológico:

Diagnóstico:

PREPARACIÓN 6: Canino. 7 años. Alopecia simétrica y bilateral sin afectar cabeza y zona distal de extremidades. Abdomen distendido.



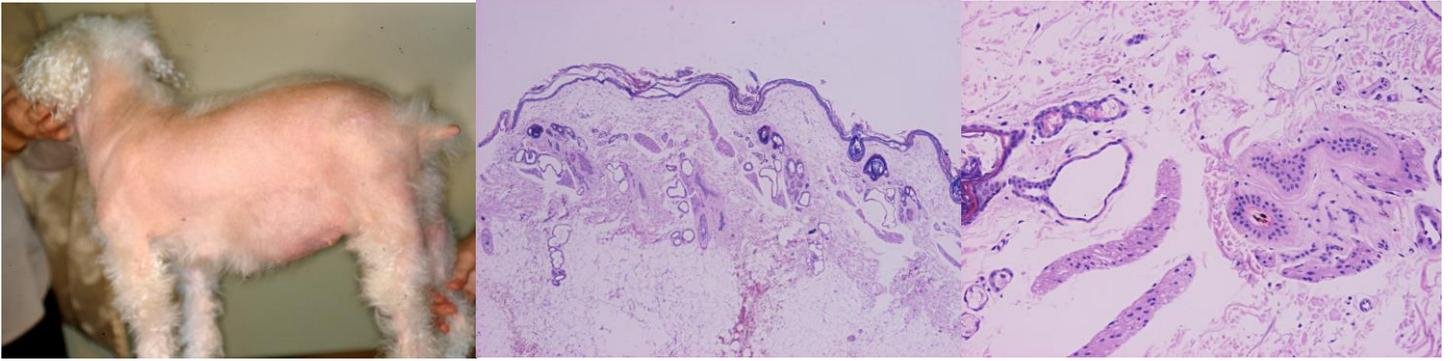

Describir las lesiones microscópicas:

.....

.....

.....

.....

.....

Patrón histopatológico:

Diagnóstico diferencial:

.....