PRÁCTICAS HISTOPATOLOGÍA ÓRGANOS LINFOIDES

Guión de prácticas

PREPARACIÓN 1: Potro. Aborto a término. Bazo.



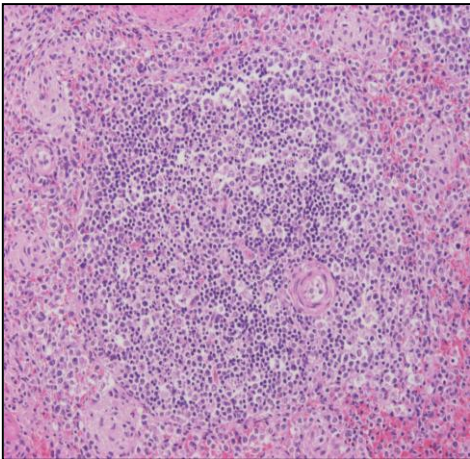

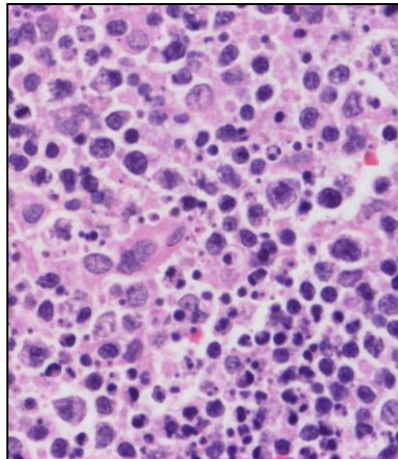

Descripción histológica de la lesión (pulpa blanca) esplénica:

.....

.....

.....

.....

.....

Diagnóstico:.....

PREPARACIÓN 2: Óvulo adulto. Parasitación múltiple.



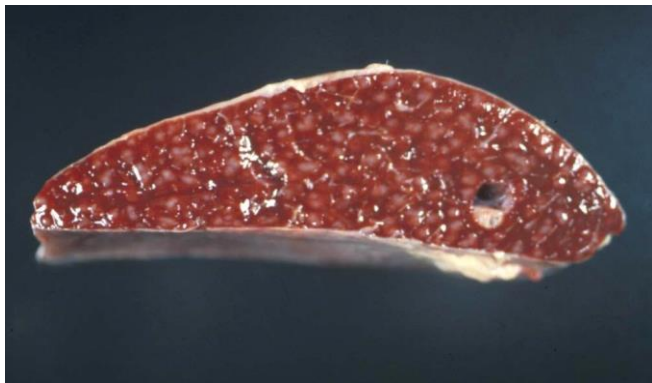

Descripción macroscópica:.....

.....

.....

.....

Descripción histológica:

.....

.....

.....



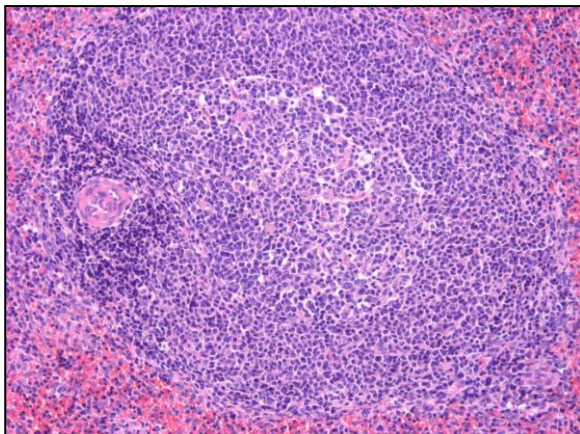

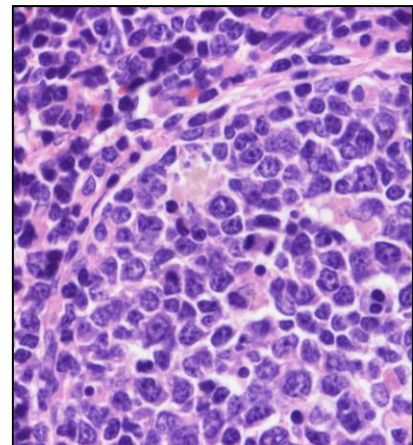

Diagnóstico:.....

PREPARACIÓN 3: Óvulo Adulto. Ganglio linfático cervical.



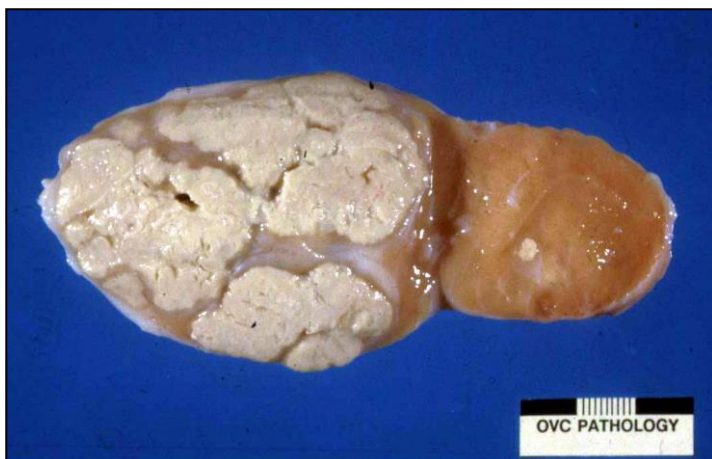

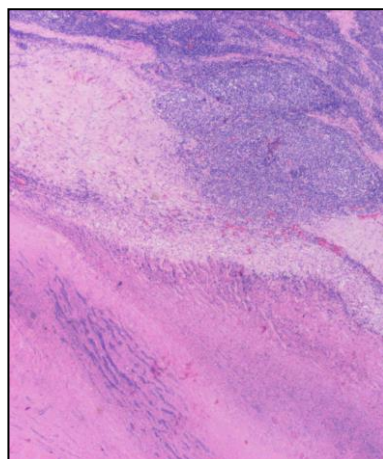

Descripción macroscópica:.....

.....

Descripción histológica:

.....

Diagnóstico:.....

PREPARACIONES 4 Y 5: Gato 4 años. Aumento de tamaño de los ganglios. Hepato y esplenomegalia.



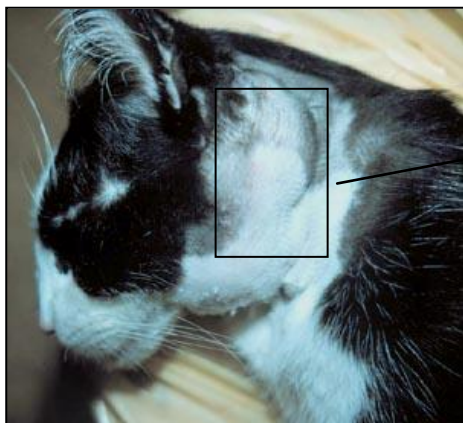

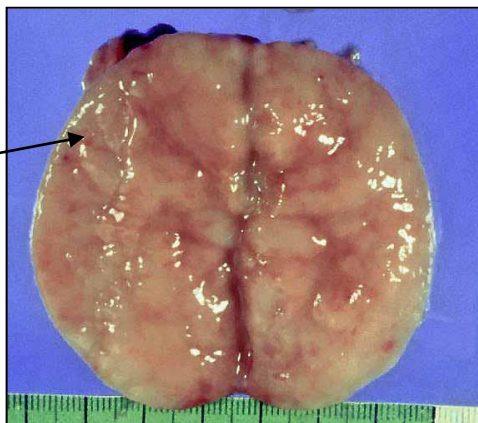

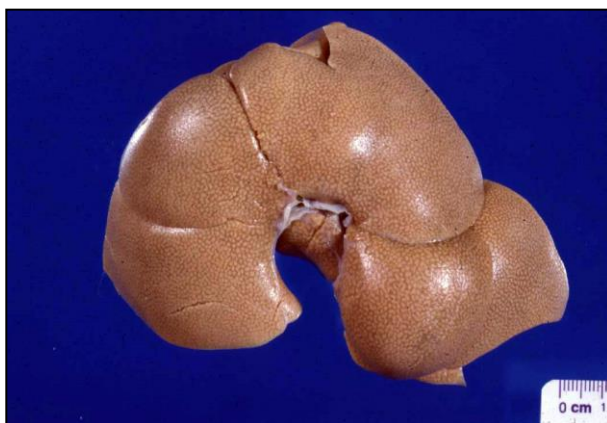

Descripción macroscópica:.....
.....
.....
.....
.....
.....
.....



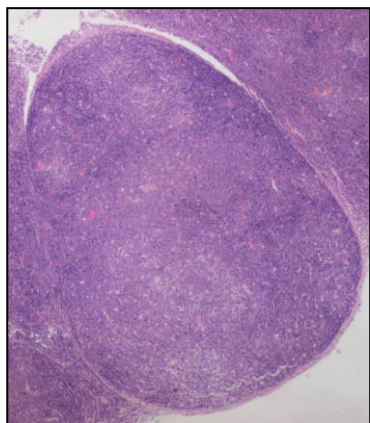

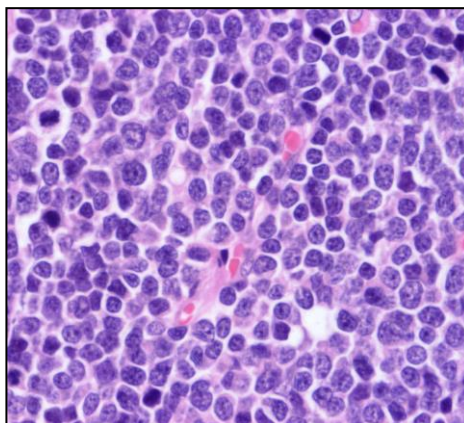

Descripción histológica (Preparación 4):
.....
.....
.....
.....
.....



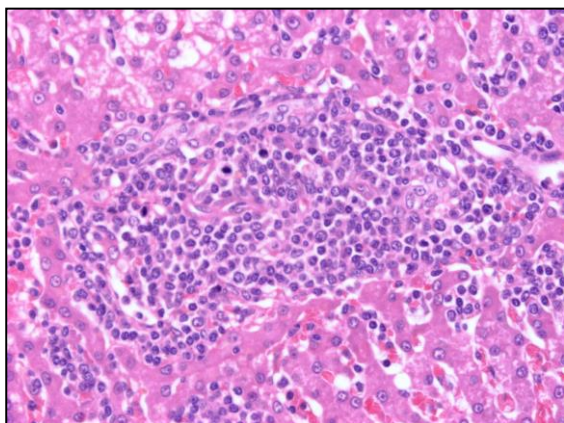

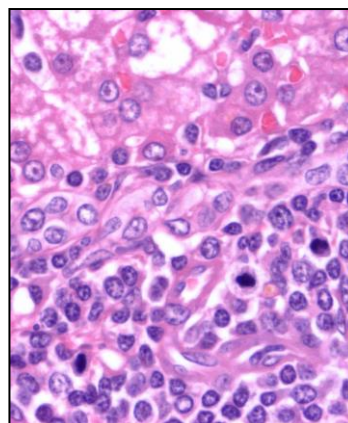

Descripción histológica (Preparación 5):
.....
.....
.....
.....
.....

Diagnóstico:.....