

ANATOMÍA PATOLÓGICA ESPECIAL

4º CURSO

DIGESTIVO I
A.R.B.

PREPARACIÓN 1 – Cordero, 1 semana. En la paridera de primavera se observa una alta morbilidad y baja mortalidad de los animales en fase de lactación.

- Descripción macroscópica de la lesión:.....

.....

.....

.....

- Describe la lesión histológica:.....

.....

.....

.....

.....



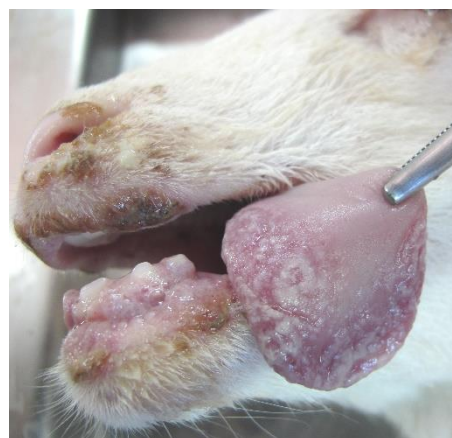

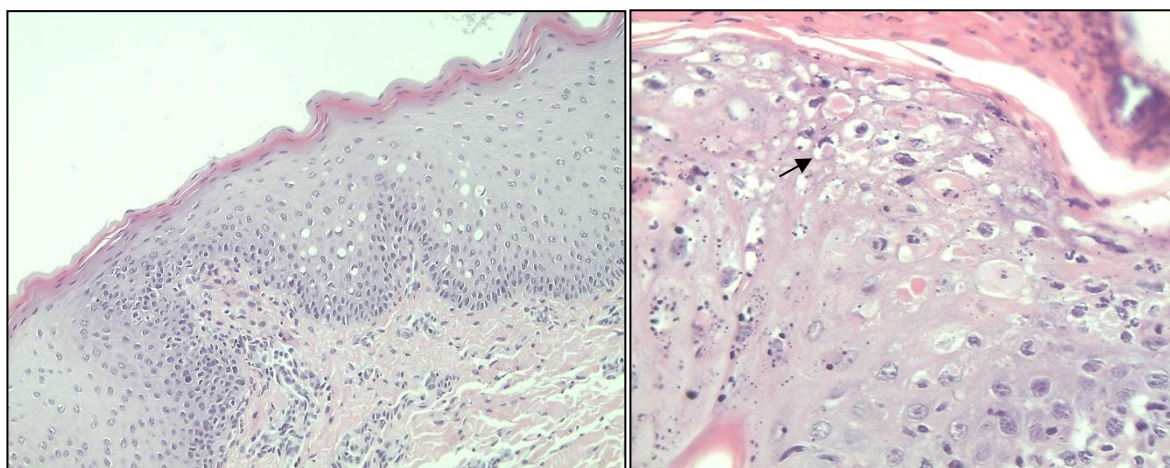

- Etiología:

- Nombre de la enfermedad:

PREPARACIÓN 2 - Reino Unido: granja en la que se ven afectados bovinos, ovejas y cerdos. Las lesiones se localizan en cavidad oral, glándula mamaria y pezuña. Enfermedad de declaración obligatoria – OIE.

- Descripción macroscópica de la lesión:.....

.....

.....

.....

.....

.....

.....

.....



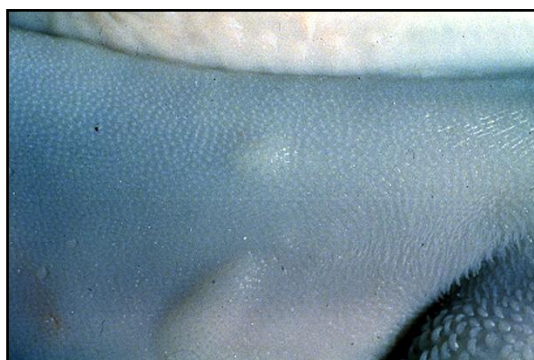

ANATOMÍA PATOLÓGICA ESPECIAL

4º CURSO

DIGESTIVO I
A.R.B.

- Describe la lesión histológica:.....

.....
.....
.....
.....
.....
.....
.....

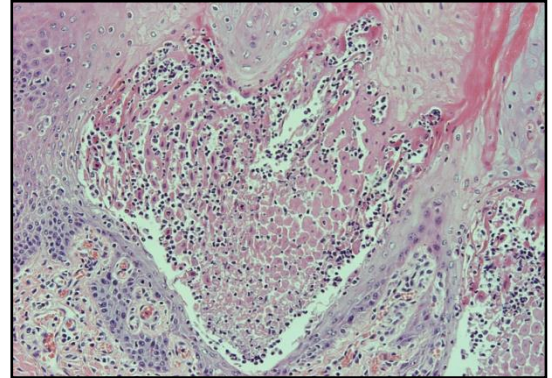

- Diagnóstico anatomopatológico:.....

- Etiología y nombre de la enfermedad:.....

PREPARACIÓN 3 - Perro, 9 años, macho. Presencia de una masa en cavidad oral, acompañada de disnea, halitosis y secreción nasal.

Citológicamente se observan grupos de células epiteliales de la mucosa oral caracterizadas por un aumento del tamaño celular, con pérdida de su morfología circular con bordes angulares y la típica pérdida de coloración pericitoplasmática en sus bordes. El núcleo está aumentado de tamaño, con cromatina laxa y la presencia de numerosos nucleolos evidentes.



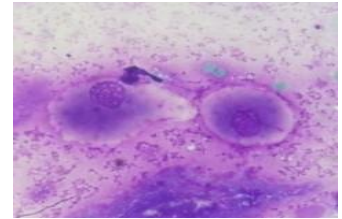

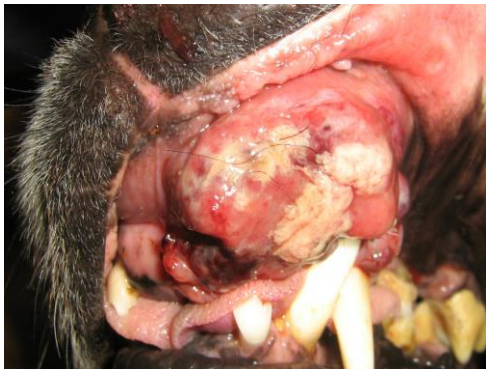

- Descripción macroscópica de la lesión:...

.....
.....
.....
.....
.....
.....



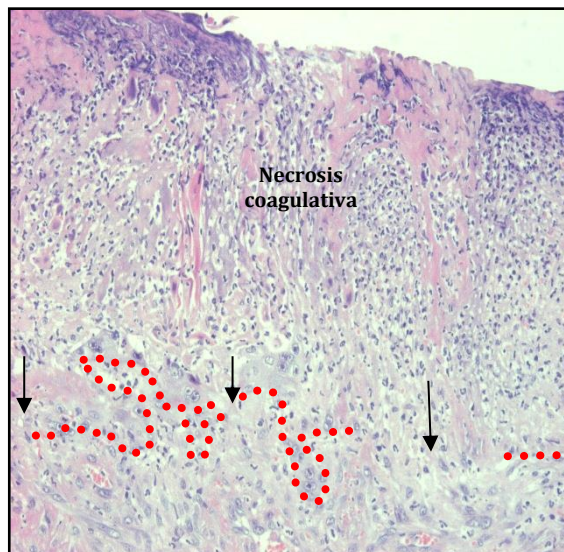

Membrana
basal

- Descripción microscópica de la lesión:.....

.....

.....

.....

.....

.....

- ¿Qué tipo de lesión inflamatoria se observa en la mucosa oral?

- Observando las figuras 3 A y 3 B, ¿cuál es la causa de la lesión? Describe las imágenes:



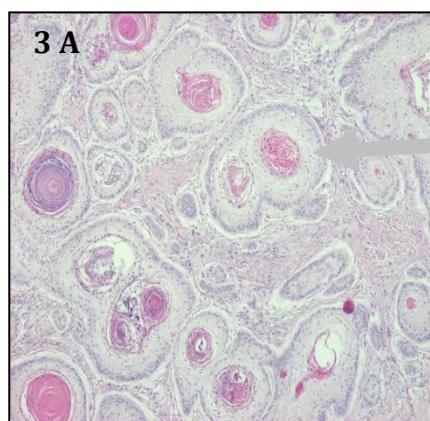

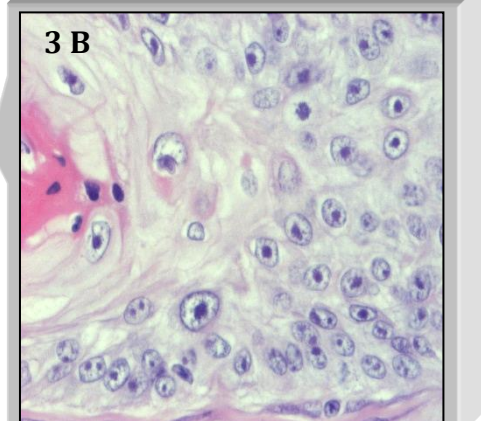

- Causa:.....

- Descripción figuras histológicas 3 A y 3 B:.....

.....

.....

.....

PREPARACIÓN 4

- Diagnóstico final:.....

PREPARACIÓN 4 y 5 - Boxer, 5 años, hembra.



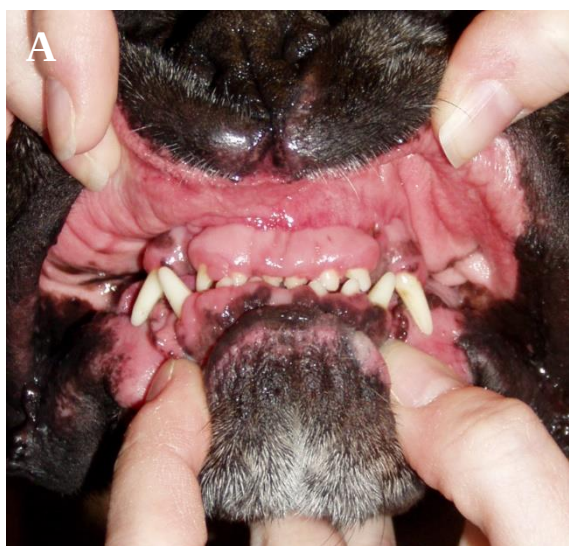

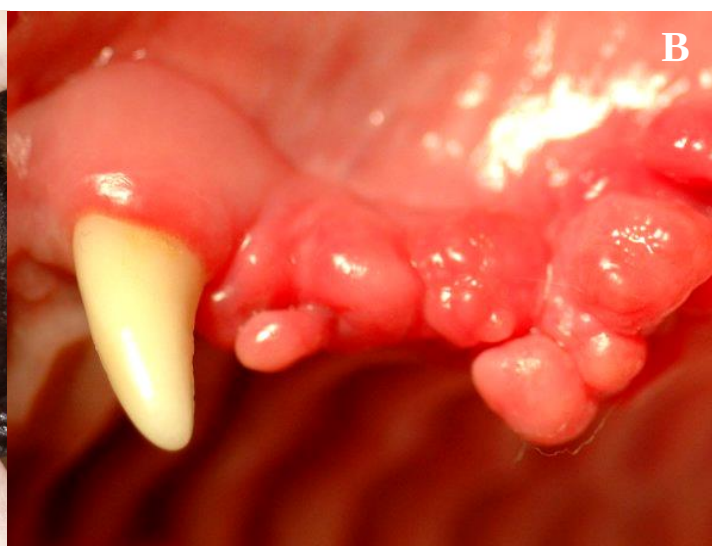

ANATOMÍA PATOLÓGICA ESPECIAL

4º CURSO

DIGESTIVO I
A.R.B.

- Durante la inspección externa de la cavidad bucal del animal observamos las imágenes macroscópicas A y B. ¿Podrías describirla?

A

B

- Tipo de lesiones y diagnóstico presuntivo de las mismas:.....

.....

- Con el fin de llegar a un diagnóstico preciso de las lesiones hemos tomado varias muestras para su observación microscópica. Si comparas la imagen histológica inicial de la mucosa oral, ¿podrías describir cada una de las imágenes y llegar a un diagnóstico y pronóstico de las lesiones?

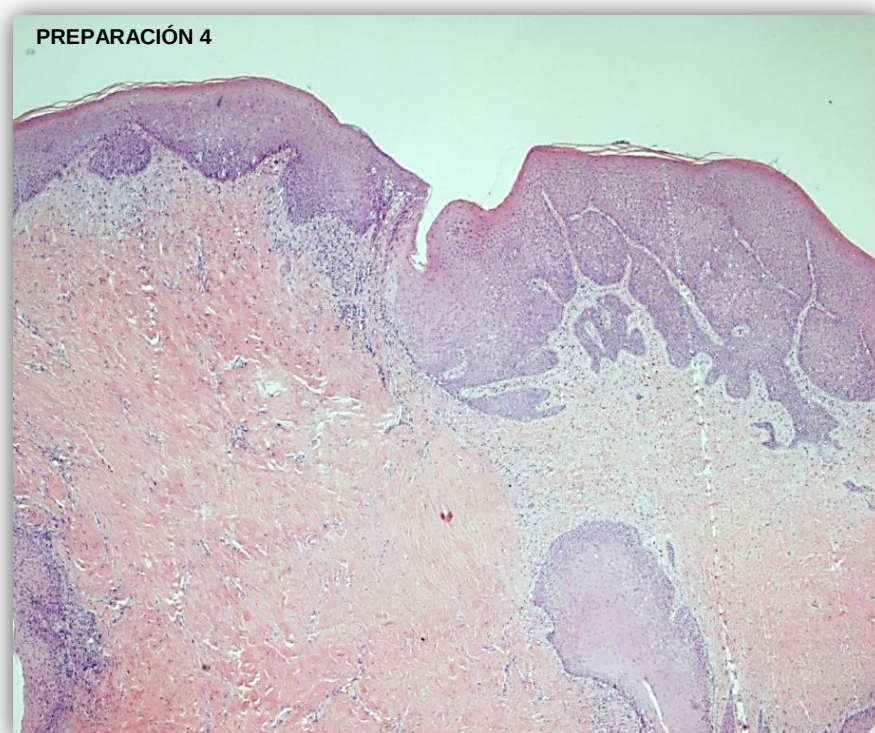

ANATOMÍA PATOLÓGICA ESPECIAL

4º CURSO

DIGESTIVO I
A.R.B.

- Preparación 4:.....
.....
.....
.....
.....
.....
- Diagnóstico final:.....
.....
- Pronóstico:.....



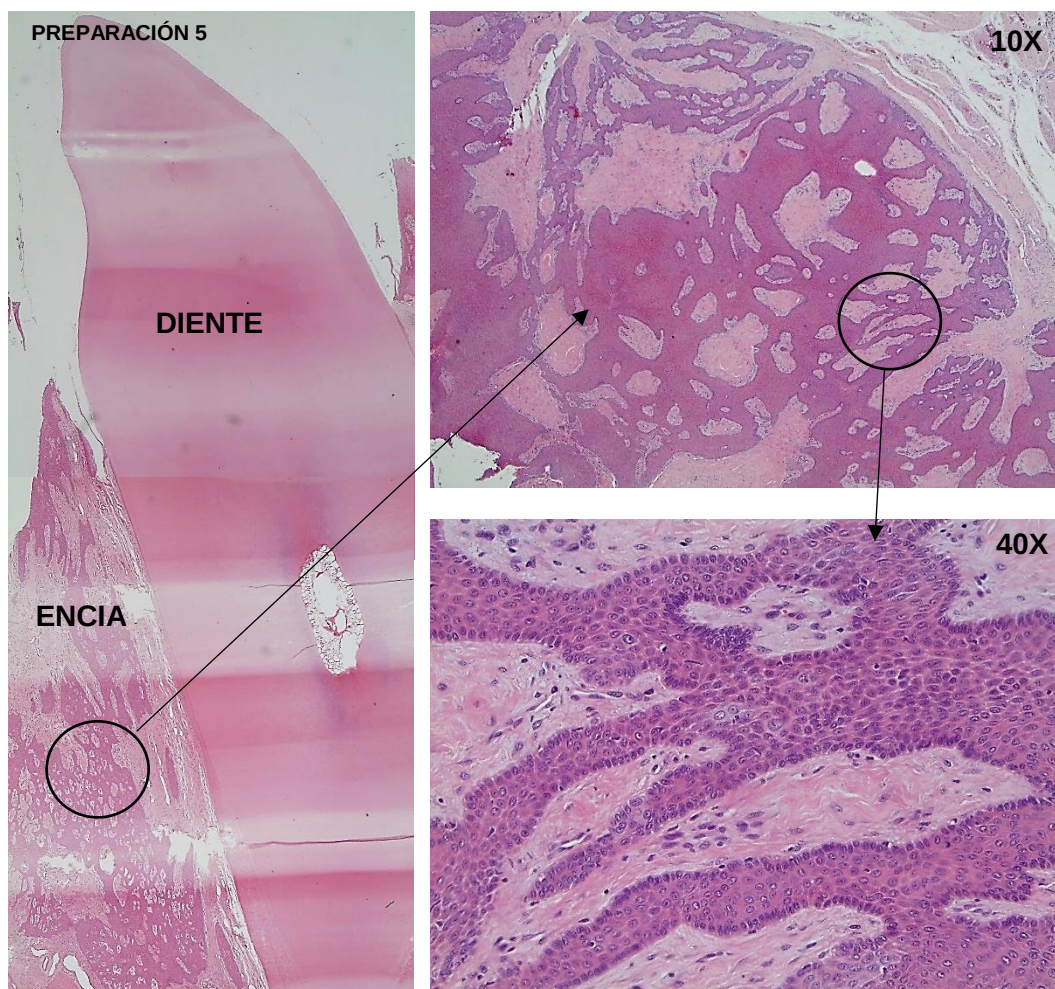

- Preparación 5:.....
.....
.....
.....
.....
.....
- Diagnóstico final:.....
- Pronóstico:.....